



# RZP Leopoldov

**Futbalista - tupé poranenie  
brucha**

*Bc. Ľuboš VNUK, Tomáš VARAČKA*

# Hlásenie výjazdu 16.5.2015

## 13:15 hod.

- KOS TT vydáva pokyn na uskutočnenie výjazdu RZP Leopoldov v znení: *„16 ročný chlapec sa zrazil pri futbalovom zápase s brankárom. Je prekolapsový, udáva sťažené dýchanie s bolesťami hrudníka a brucha, je bledý...“*
- Adresa udalosti: Futbalový štadión
- **Výjazd** ambulancie RZP **13:16** hod.

# Príjazd na adresu 13:20 hod.

- Pacient leží vo vestibule štadióna v úľavovej polohe na ľavom boku. Udáva, že pri zápase mu brankár kolenom, vo výskoku, narazil do oblasti pod pravým rebrovým oblúkom. Následne spadol na zem.



## Prvotné vyšetrenie pacienta

- Pacient pri vedomí, plne orientovaný, eupnoický, GCS 15 bodov, bolesť pod pravým rebrovým oblúkom, bez viditeľných vonkajších poranení, iné ťažkosti neudáva.



## Druhotné vyšetrenie pacienta

- Pacient si na okolnosti úrazu pamätá, v bezvedomí nebol, hlavu si neudrel. Fotoreakcia +/+ , 3mm/3mm izokória, dýchacie cesty priechodné, pulz cent. a perif. pravidelný a plný. Kapilárny návrat pod 2s, farba kože bledá. Nauzeu a vomitus neguje, orientačné neurologické vyšetrenie v norme.
- Hrudník: súmerný, dýchanie obojstranne prítomné a fyziologické, palpačne bolestivosť v pravej dolnej časti hrudníka (oblasť jedenásteho a dvanásteho rebra), hmatné krepitácie.
- Brucho: mäkké, priehmatné, v úrovni hrudníka, palpačne citlivosť v oblasti pod pravým rebrovým oblúkom, celistvosť kože zachovaná, bez prítomného hematómu.

- Panva stabilná, citlivosť a pohyb DK zach.
- **OA:** Pacient bez dokumentácie, udáva, že sa na nič nelieči a nie je sledovaný u žiadneho špecialistu.
- **LA:** Neguje.
- **AA:** Neguje.



## Vitálne funkcie

- TK: 120/80 mmHg
- p: 110/min
- SpO<sub>2</sub>: 98%
- Df: 14/min
- glykémia: 5,2 mmol/l
- TT: 36,5°C

## Naša intervencia

- Pacientovi zabezpečujeme i.v. vstup (1x G18) a aplikujeme F1/1 500ml.
- Fixácia pacienta, fixačný golier, izotermická fólia.
- Pacient pripravený na transport, monitoring VF + 4 zvodové EKG (bez známkov závažných arytmií).
- **13:40** hod. **odchádzame** smer FN TT CPO traumatologická ambulancia v sprievode trénera (ako zákonného zástupcu t.č.).

# CPO FN TT

- 13:55 hod. príchod posádky na CPO FN TT.
- VF bez zmeny.
- Pacient začína byť dezorientovaný miestom, GCS 14 bodov.



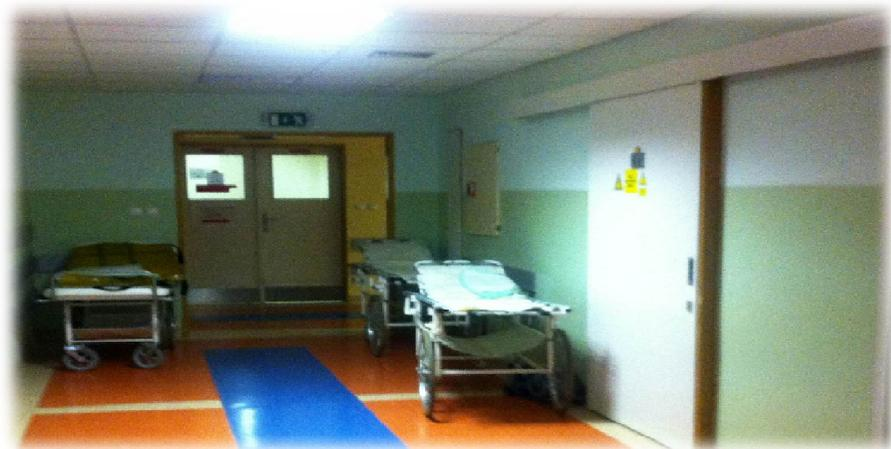

- **Po 10 minútach čakania** pred traumatologickou ambulanciou sa posádka dostáva k odovzdaniu pacienta lekárovi.
- Stav pacienta sa počas čakania mení: Pacient udáva prehĺbenie bolesti, brucho je palpačne tvrdé - vpravo, GCS 13 bodov (horšia komunikácia s pacientom, neadekvátne slovné odpovede).
- **14:05** hod. posádka **odovzdáva** pacienta s pracovnou diagnózou: susp. zlomenina rebier (S22), tupé poranenie brucha (S39), zrážka s inou osobou (W51).

- Ponúknuté sestře CPO, že pacienta odvezieme na potrebné vyšetrenie CT/SONO (aby sme sa vyhli zbytočnému /nešetrnému/ prekladaniu pacienta).



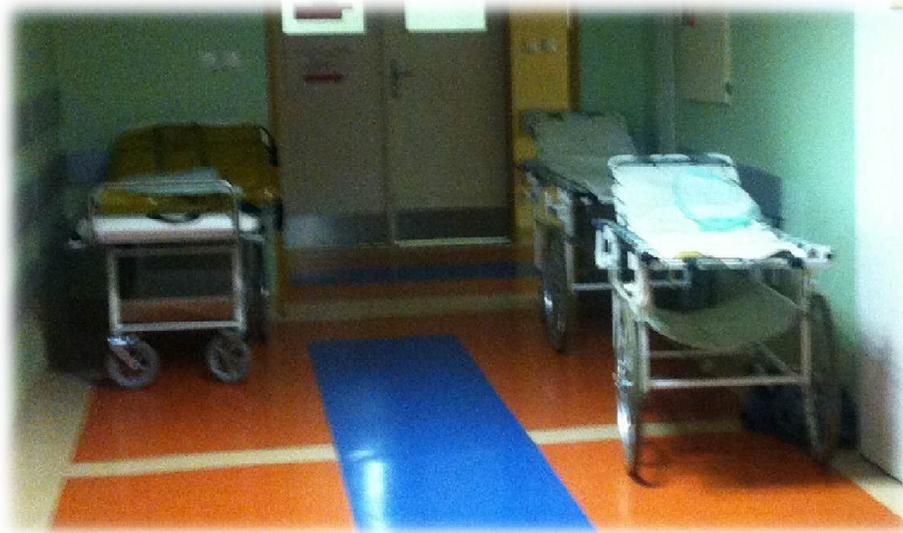

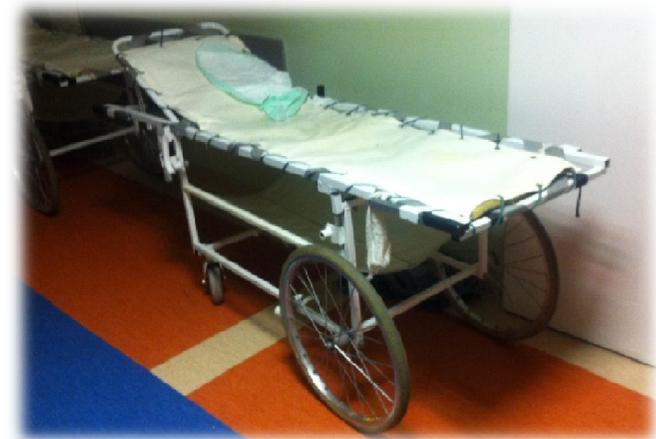

- Pacienta odvážame na SONO pracovisko, asi **po 15 minútach čakania** pred ambulanciou prechádza okolo službukonajúci lekár traumat. ambulancie s informáciou, že lekár zo SONO ambulancie nebol ešte kontaktovaný...
- Pacient: TK 100/60 mmHg, GCS: 12-13b, SpO2: 92%
- O **14:35** hod. vzhľadom na dĺžku čakania, **prekladáme** pacienta na nemocničné nosidlá.
- **14:37** hod. **ukončenie zásahu.**

## Ďalší osud pacienta...

- Po cca. 2 hodinách sa vraciame s ďalším pacientom na CPO FN TT, kontaktuje nás sestra z traumatologickej amb., ktorá nás informuje, že asi 10 minút po našom odchode bolo pacientovi vykonané SONO vyšetrenie, počas ktorého prišlo k poruche vedomia, volané ARO, pacient intubovaný a ihneď prevezený na operačnú sál k akútnemu chirurgickému výkonu.
- Dg. Ruptúra pečene, zlomenina rebier vpravo, PNO.
- **16 ročný pacient podstúpil 3 operačné výkony... 18.5.2015 pacient zomrel na KAIM FN TT**

## Časový sled udalostí

- Hlásanie: 13:15
- Výjazd: 13:16
- Na mieste: 13:20
- Z miesta: 13:40
- V zdrav. zariadení: **13:55**
- Odovzdanie pacienta (pečiatka): 14:05
- Odovzdanie pacienta (fyzicky): **14:35**
- SONO ambulancia: cca. **14:50**



**Ďakujeme za pozornost'**